В середине октября в НПЦ специализированной медицинской помощи детям в отделении патологии новорожденных и недоношенных детей (зав. отд. Ишутина Ю.Л.) ребенку в возрасте 2,0 мес. с левосторонним гемикоронарным краниосиностомозом (левосторонняя лобная плагиоцефалия) с выраженной деформацией черепа выполнено оперативное вмешательство – эндоскопическая краниосиностомозэктомия. Время операции составило 35 мин, объем кровопотери 25 мл. Данная операция в раннем возрасте является минимально инвазивной, сопровождается минимальной кровопотерей, обеспечит хорошие функциональные и косметические результаты, с большой долей вероятности поможет избежать достаточно травматичной операции в будущем с использованием дорогостоящих имплантантов (полная реконструкция передних отделов свода черепа, включая верхнеглазничные края).

Операционная бригада: хирурги Асадов Р.Н., Голованев П.С., анестезиолог Сидоров Д.В.

Представлены КТ томограммы пациента до операции



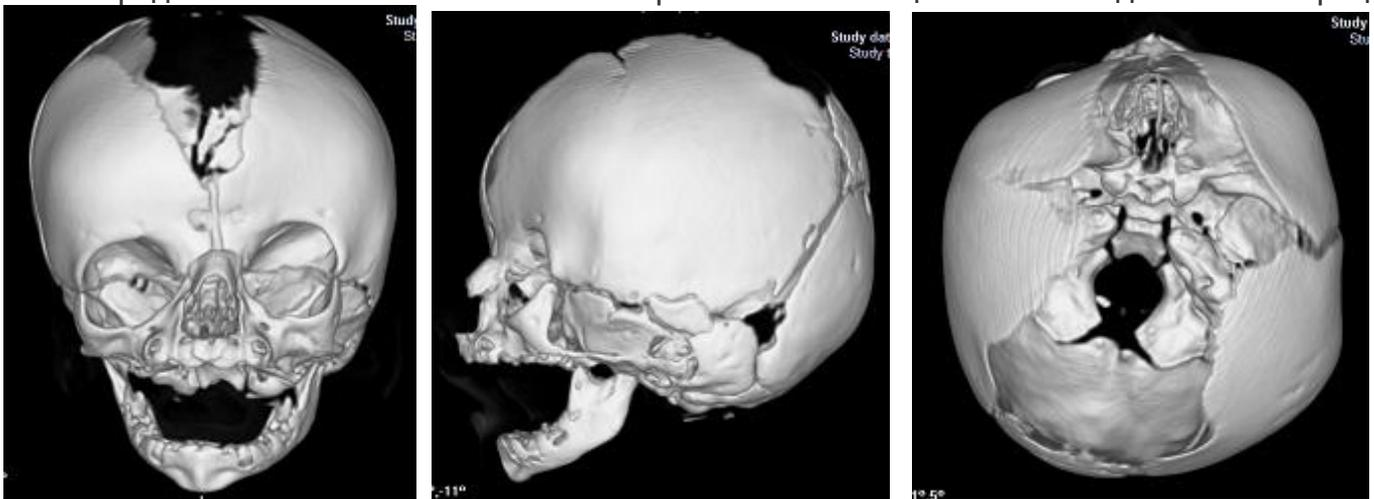

Представлены КТ томограммы пациента после операции



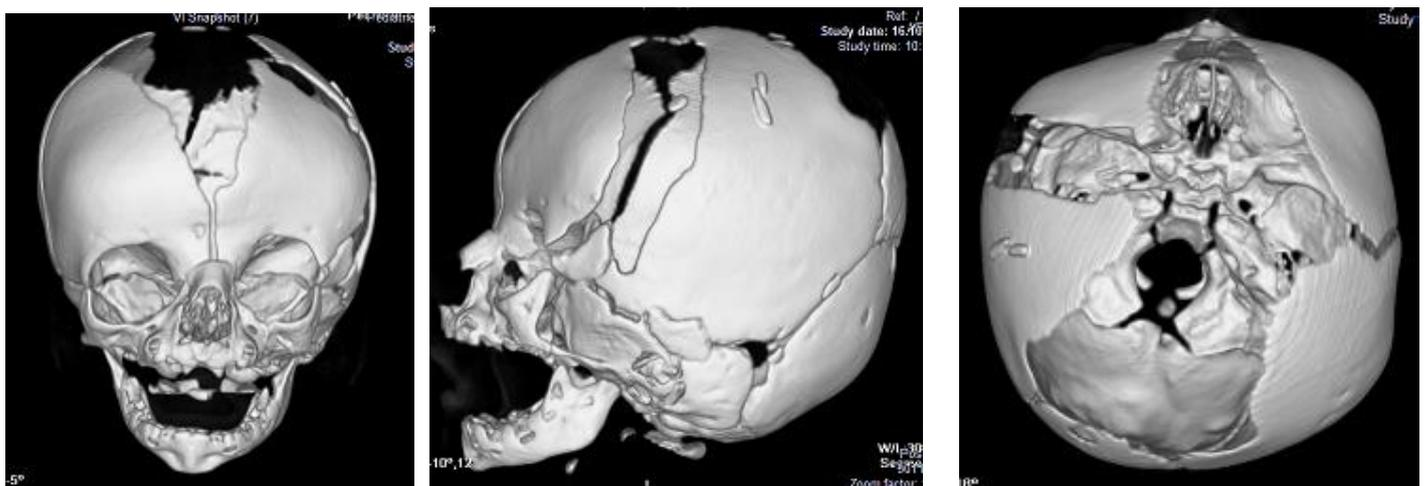

К настоящему времени в отделении патологии новорожденных НПЦ специализированной медицинской помощи детям данные операции поставлены на поток.