

В НПЦ проведена реконструктивная хейлоринопластика ребенку с мышечной дистрофией Дюшенна-Беккера.

13 февраля 2020 года в отделении челюстно-лицевой хирургии «НПЦ спец.мед.помощи детям ДЗМ» было проведено оперативное лечение - реконструктивная хейлоринопластика ребенку с врожденной полной односторонней расщелиной верхней губы и неба слева, мышечной дистрофией Дюшенна-Беккера.



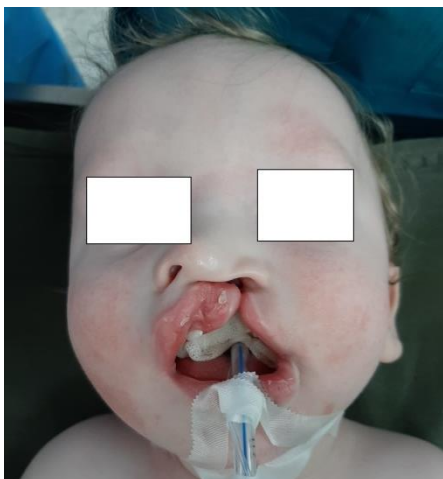

Сложность оперативного лечения у данного пациента с сопутствующей патологией (Мышечная дистрофия Дюшенна-Беккера) заключалось в риске развития злокачественной гипертермии.

Слаженная работа хирургов, анестезиологов и реаниматологов позволила провести данную операцию в штатном режиме и избежать осложнений.

В послеоперационный период пациент наблюдался врачами ОРИТ, в течение нескольких суток, далее был переведен в отделение.

На 8 сутки после операции пациент выписался из отделения в удовлетворительном состоянии.

