

Рубцовые деформации и дефекты кожи волосистой части головы (рис. 1, 2).

Операции проводятся, как правило, по косметическим соображениям. Предварительно проводится растяжение кожи головы с помощью имплантированных подкожных экспандеров. Вторым этапом иссекается патологический участок кожи, удаляются экспандеры с последующей пластикой образовавшегося дефекта местными тканями.



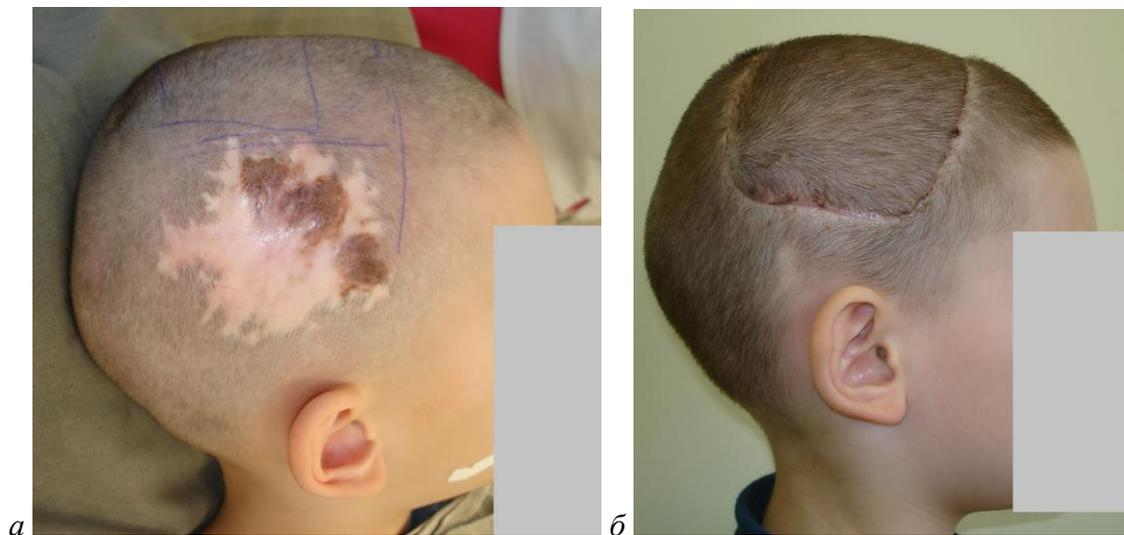

Рис. 1. Фотографии пациента 8 лет с рубцовой деформацией кожи правой височной области, образовавшейся после частичного удаления пигментного невуса до (а) и после (б) операции. Частичное удаление невуса выполнено в лечебном учреждении по месту жительства.



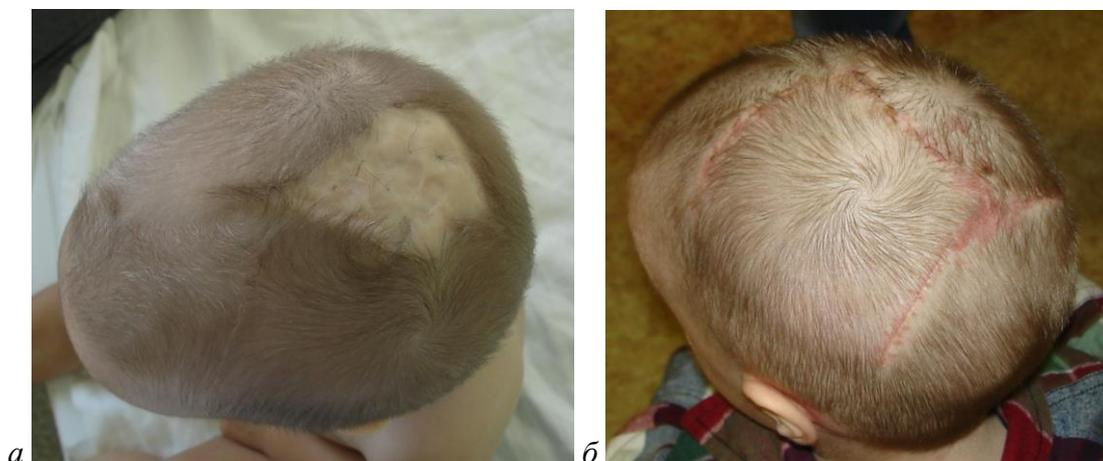

Рис. 2. Фотографии пациента 4 лет с рубцовой деформацией кожи задней теменной области до (а) и после (б) операции.