

КОРРЕКЦИЯ ПАРАЛИТИЧЕСКОГО СКОЛИОЗА. СЛУЧАЙ ИЗ ПРАКТИКИ.

В феврале 2022 года в отделении онкологии №1 ГБУЗ «НПЦ спец.мед.помощи детям ДЗМ» проведено хирургическое лечение пациенту З., 16 лет с нейромышечным сколиозом 4 степени на фоне тяжелого поражения ЦНС, детского церебрального паралича.

Тяжелая деформация туловища изменила форму грудной клетки, и затрудняла посадку пациента в кресле-каталке.



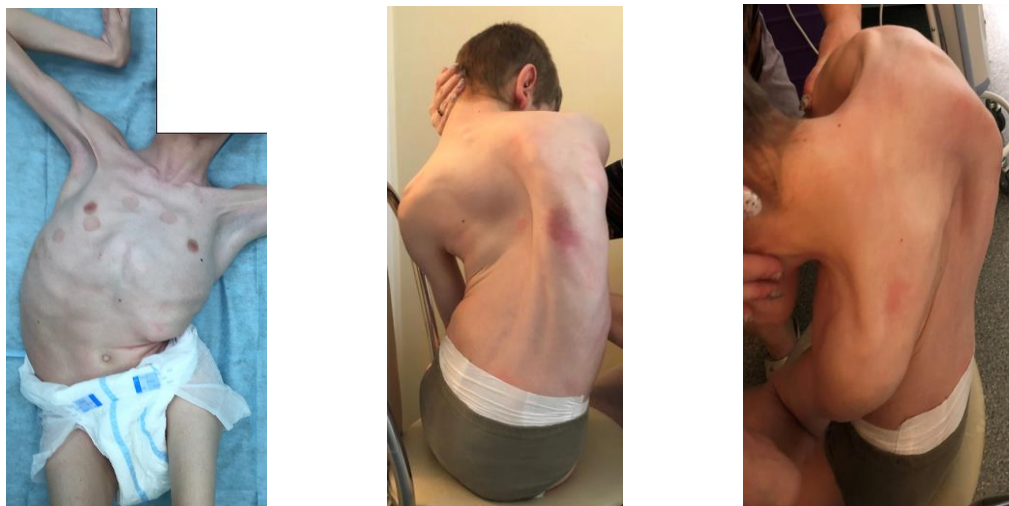

Основными целями коррекции паралитических сколиозов являются:

- остановка прогрессирования, коррекция деформации,
- восстановление правильного сагиттального и **фронтального баланса туловища,**
- исправление формы и объема **сколиотически деформированной грудной клетки,**
- предотвращение усугубления неврологических расстройств и болевого синдрома

Пациенту проведена дорсальная коррекция деформации и фиксация позвоночника металлоконструкцией.



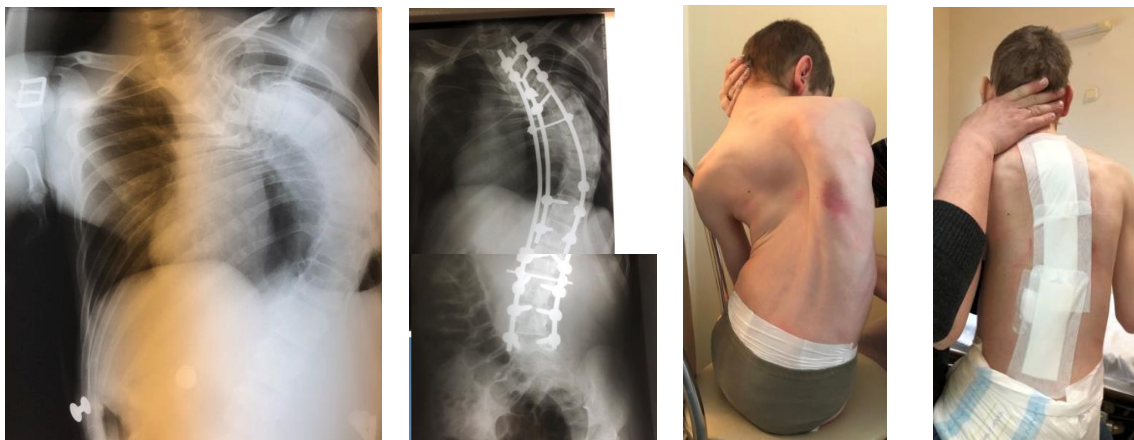

В результате хирургической коррекции нейромышечного сколиоза у ребенка достигнуто:

- Улучшение сагиттального и фронтального баланса позвоночника, облегчение передвижения в кресле-каталке
- Остановка прогрессирования сколиоза, уменьшение болевого синдрома
- Облегчение ухода за пациентом.

Внешний вид пациента через 2 месяца после операции:

