Функциональная гемисферотомия слева

31.08.15г. в НПЦ медицинской помощи детям пациентке 1 года выполнена сложнейшая нейрохирургическая операция – функциональная гемисферотомия слева. С рождения ребенок страдает фармакорезистентной эпилепсией, следствие врожденного порока левого полушария головного мозга.



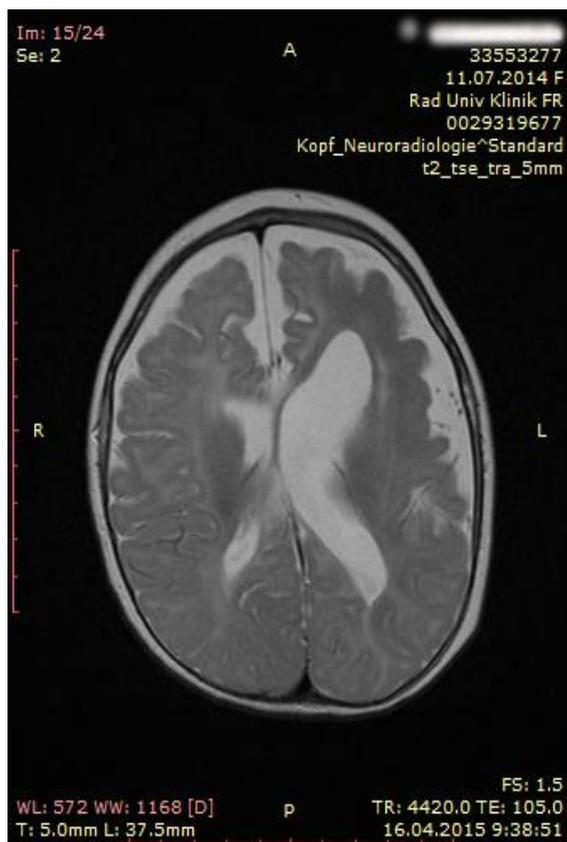

К моменту операции, несмотря на принимаемые противосудорожные препараты, у ребенка наблюдались ежедневные эпилептические приступы со склонностью к статусному течению. Эпилепсия не позволяла ребенку нормально развиваться. Операция прошла благополучно, и в настоящее время судорожные приступы у ребенка прекратились.

В операции принимали участие нейрохирурги А.Г. Притыко, Р.Н. Асадов, Р.Г. Фу, нейрофизиологи С.О. Айвазян, Ю.С. Ширяев, анестезиолог Г.Г. Прокопьев. Для проведения данной операции привлекались коллеги из США - нейрохирург John Raghīb, заведующий нейрохирургическим отделением детского госпиталя в Майами.